特集

股関節温存手術 —寛骨臼側股関節周囲骨切り術—

企画・編集：高平尚伸

- 5 introduction.....高平尚伸
(109)
- 6 総論 —寛骨臼側股関節周囲骨切り術の現状と課題，今後.....兼氏 歩
(110)
- 9 Salter 骨盤骨切り術と triple pelvic osteotomy.....佐野敬介ほか
(113)
- 19 寛骨臼回転骨切り術（RAO）の適応と手術手技.....田中健之ほか
(123)
- 27 偏心性寛骨臼回転骨切り術のピットフォール.....大澤郁介ほか
(131)
- 35 ナビゲーション支援技術を用いた RAO.....池 裕之ほか
(139)
- 43 寛骨臼移動術の特徴と手術手技.....中島康晴ほか
(147)
- 49 Periacetabular osteotomy（PAO）の特徴と手術手技.....帖佐悦男
(153)
- 56 Spherical periacetabular osteotomy（SPO）の
(160) 適応と手術手技.....原 俊彦
- 64 寛骨臼形成不全に対する curved periacetabular osteotomy.....木下浩一
(168)
- 72 Chiari 骨盤骨切り術の特徴と手術手技.....高平尚伸ほか
(176)



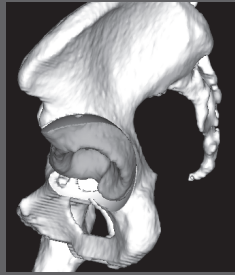

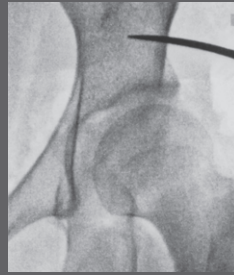

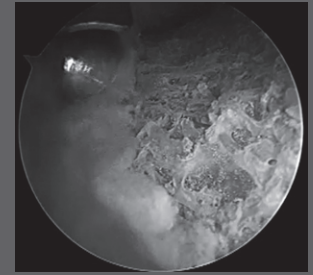

80 ドーム状 Chiari 骨盤骨切り術の特徴と手術手技……………久米慎一郎ほか
(184)

91 臼蓋形成術の適応と手術方法……………栗 賢一ほか
(195)

101 発育性股関節形成不全に対する
(205) 股関節鏡視下関節唇修復術と低侵襲棚形成術の併用……………岡上裕介

症例と治験

108 反復性膝蓋骨脱臼に対して
(212) 脛骨粗面移行術と大腿骨滑車形成術を併用した
内側膝蓋大腿靱帯再建術を行い良好な成績を得た一例……………川崎一旭ほか

連載

112 すっきりわかる 骨折の分類使い方講座(肩～肘関節編 第1回)
(216) 「上腕骨近位端骨折に使われる骨折分類」……………梶田幸宏

118 人工膝関節 ～大切なのに誰も教えてくれない基本～(第4回)
(222) 「屈曲拘縮なんて怖くない」……………格谷義徳

122 おもしろ 医人 ヒストリー(第31回)
(226) 「いくつもの診療科をまたいで困らせる木村氏病：
発見者は日本人か中国人か誰か問題」……………小橋由紋子

124 学会案内・お知らせ
126 バックナンバー・次号予告
127 投稿・執筆規定
128 編集後記