特集

腰椎分離症 —最近の診断・治療の進歩—

企画・編集：山崎正志

- 5 introduction.....山崎正志
(485)
- 6 腰椎分離症の画像診断の歴史と進歩.....木下 大ほか
(486)
- 14 腰椎分離症の症状.....青木保親ほか
(494)
- 19 成長期腰椎分離症の特徴.....寺門 淳
(499)
- 26 腰椎分離症（初期）の診断と治療.....家里典幸ほか
(506)
- 33 腰椎分離症に対するMRI定量評価.....中前稔生
(513)
- 40 エリートスポーツ選手の腰椎分離症
(520) —野球選手を中心に—加藤欽志ほか
- 45 腰椎分離症に対する早期リハビリテーションによる
(525) 筋柔軟性と腰椎アライメントの変化塚越祐太ほか
- 51 腰椎分離症に対する運動療法—胸郭と骨盤帯を含む—杉浦史郎ほか
(531)
- 63 分離部の骨癒合を目的とした装具療法と運動療法.....畠山健次ほか
(543)
- 70 骨髄浮腫消失を装具着用期間とした保存治療による
(550) 急性期腰椎分離症の骨癒合率辰村正紀ほか



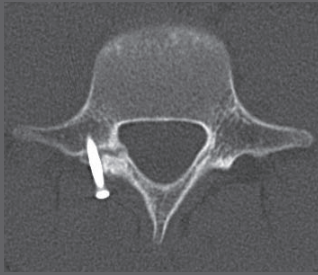

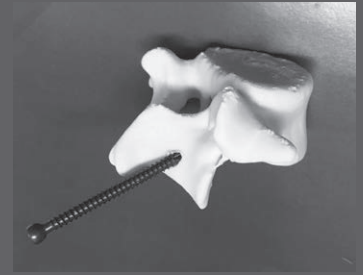

- 78 腰椎分離症に対する低侵襲手術：
(558) Buck法によるスクリュー固定 蒲田久典ほか
- 83 終末期腰椎分離症に対する分離部修復術：
(563) smiley face rod 法 奥脇 駿ほか

連載

- 91 話したくなる 整形外科 人物・用語ものがたり(第22回)
(571) 「また病気は繰り返される：野口英世と梅毒」..... 小橋由紋子

- 94 バックナンバー・次号予告
95 投稿・執筆規定
96 編集後記